

1- در لام skin نوک فلش شماره های 1 و 2 را نامگذاری نمائید؟



انسیب قیرو و کانی قیرو

1

2- در لام Skin نوک فلش شماره 1 را نامگذاری نمائید؟



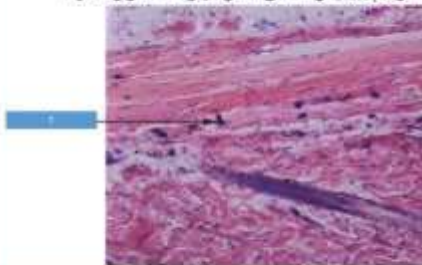

منصه بل

1

7- در استخوان سبزی داخل غشایی نوک فلش شماره های 1 و 2 را نامگذاری نمائید؟

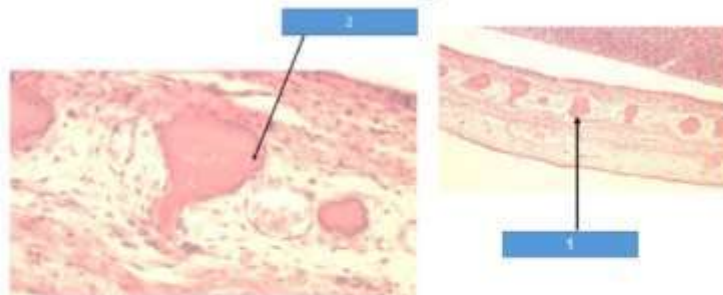

امییکول پاست دونه ساریت

1

16- چه نوع سلولی است؟

Bone Marrow



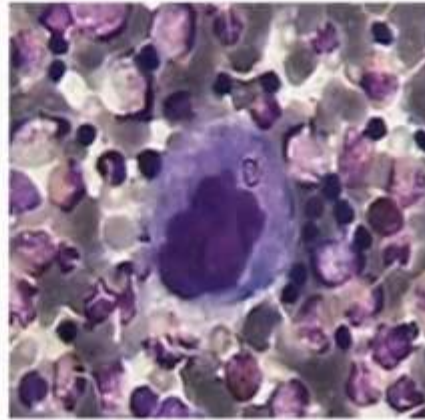

مگا کاریو بلاست

12- نوع بافت را تشخیص دهید؟



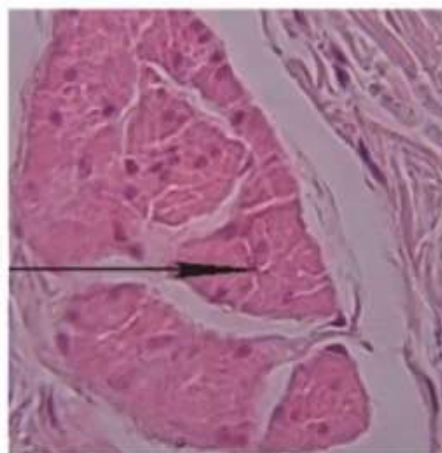

ماهیچه صاف

I

15- چه نوع سلولی است؟

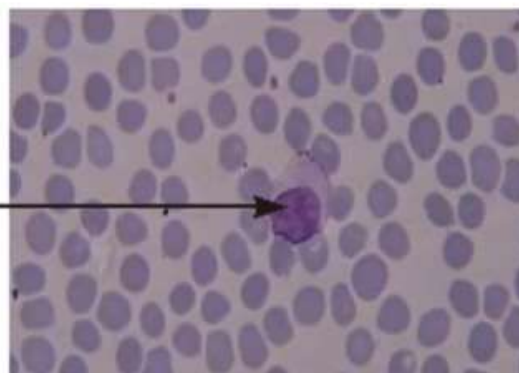

1

مونوسیت

I

8- نام اسلاید را ذکر نمائید و نوک فلش شماره 1 را نامگذاری نمائید؟



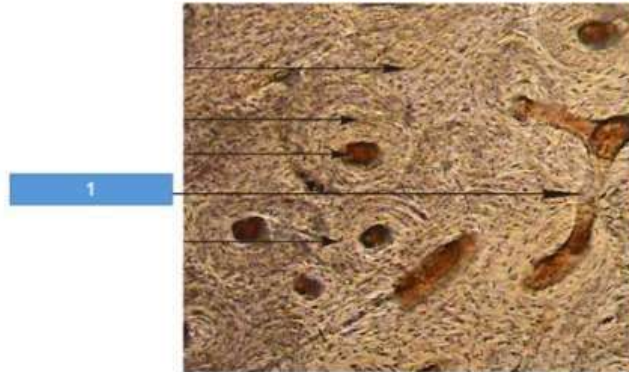

استخوان متراکم | پلکمن کانال

9- نوع بافت را تشخیص دهید؟



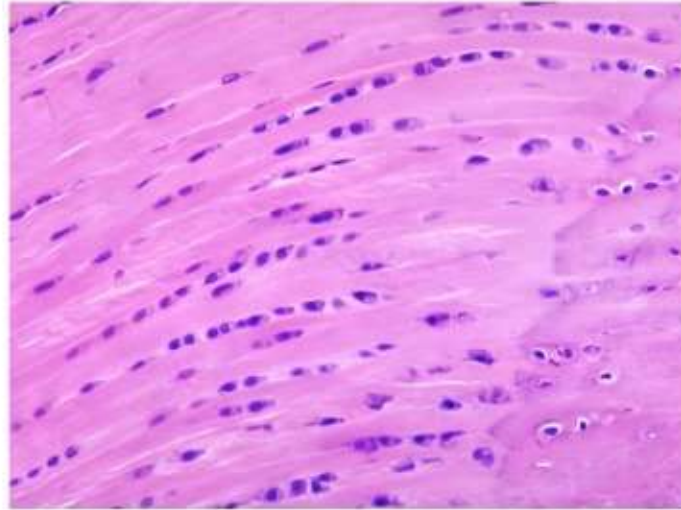

فیبروز کاردیال

I

4- نوع اپیتلیوم را تشخیص دهید؟



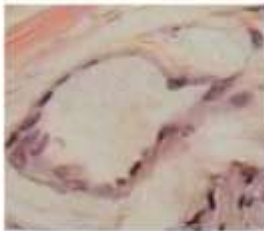

سبب انقباض میوه

10- نام اسلاید را ذکر نمائید و نوک فلش شماره 1 را نامگذاری نمائید؟



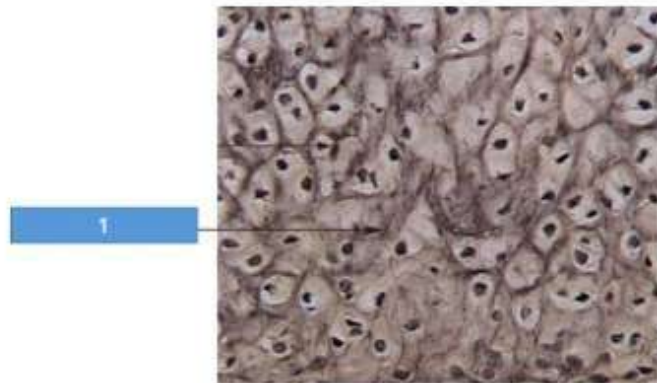

غضروف الاستیک الاستیک فایبر

I

3- نوع اپیتلیوم را تشخیص دهید؟



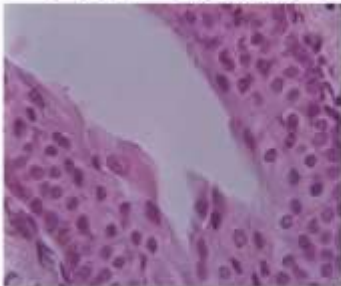

Ep

لایه سطحی

14- نام اسلاید را ذکر نمائید و نوک فلش شماره 1 را نامگذاری نمائید؟



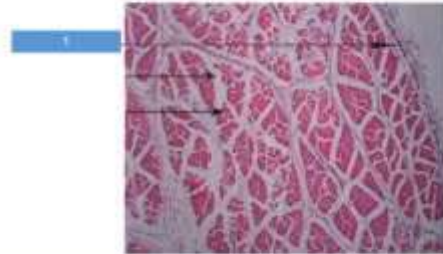

ماهیچه اسکلتی این مایکروسکوپ

11- در لام زیر نوک فلش شماره 1 را نامگذاری نمائید؟

Hyalin Cartilage (H&E)



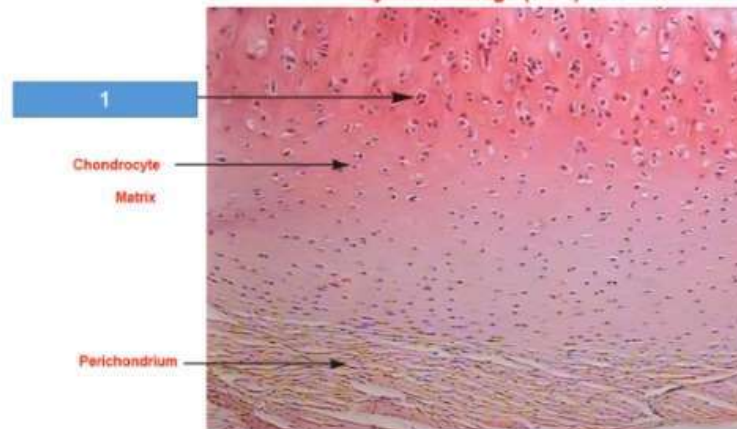

ایزوژنوس گروپ

5- نام اسلاید را ذکر نمایید؟



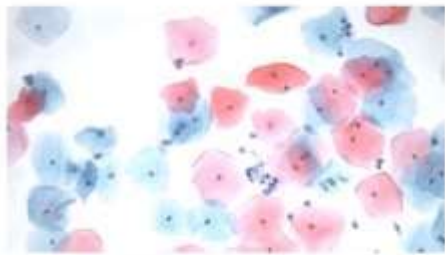

پایان اسلاید

6- در استخوان سوزی داخل غضروفی نوک فلش شماره 1 را نامگذاری نمایید؟



پایان اسلاید - روز

I

13- در لام Cardiac muscle نوک فلش شماره 1 را نامگذاری نمایید؟



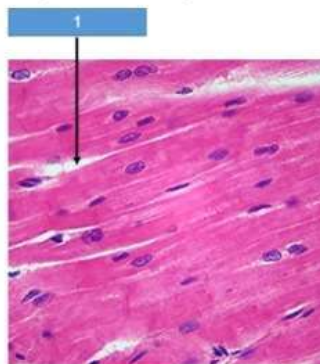

انتهای اسلاید

I